胸膜とは、薄い半透明の膜で、完全に閉じた袋状です
外側を壁側胸膜、内側（肺に接する側）を臓側胸膜と呼びます

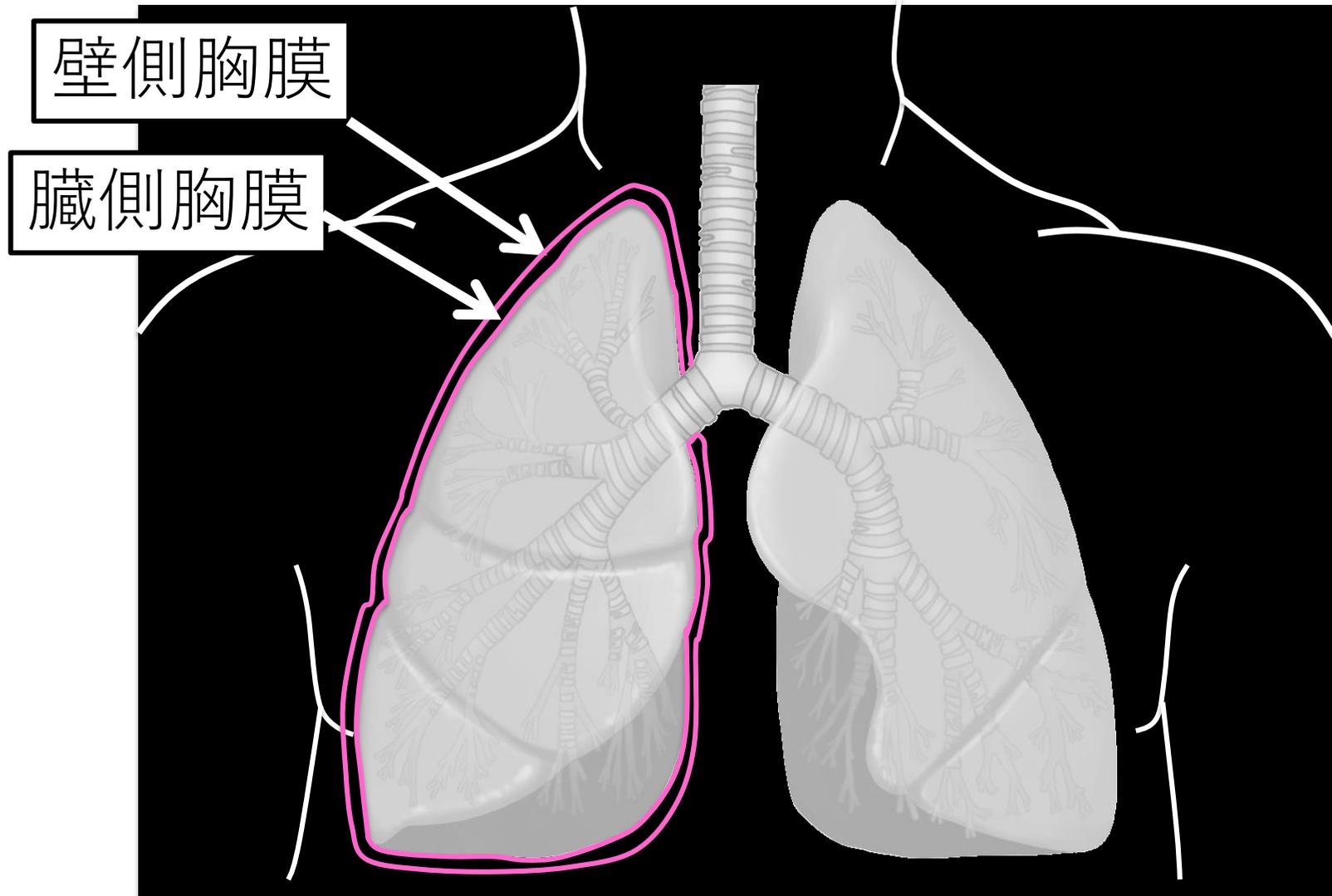

悪性胸膜中皮腫の発生



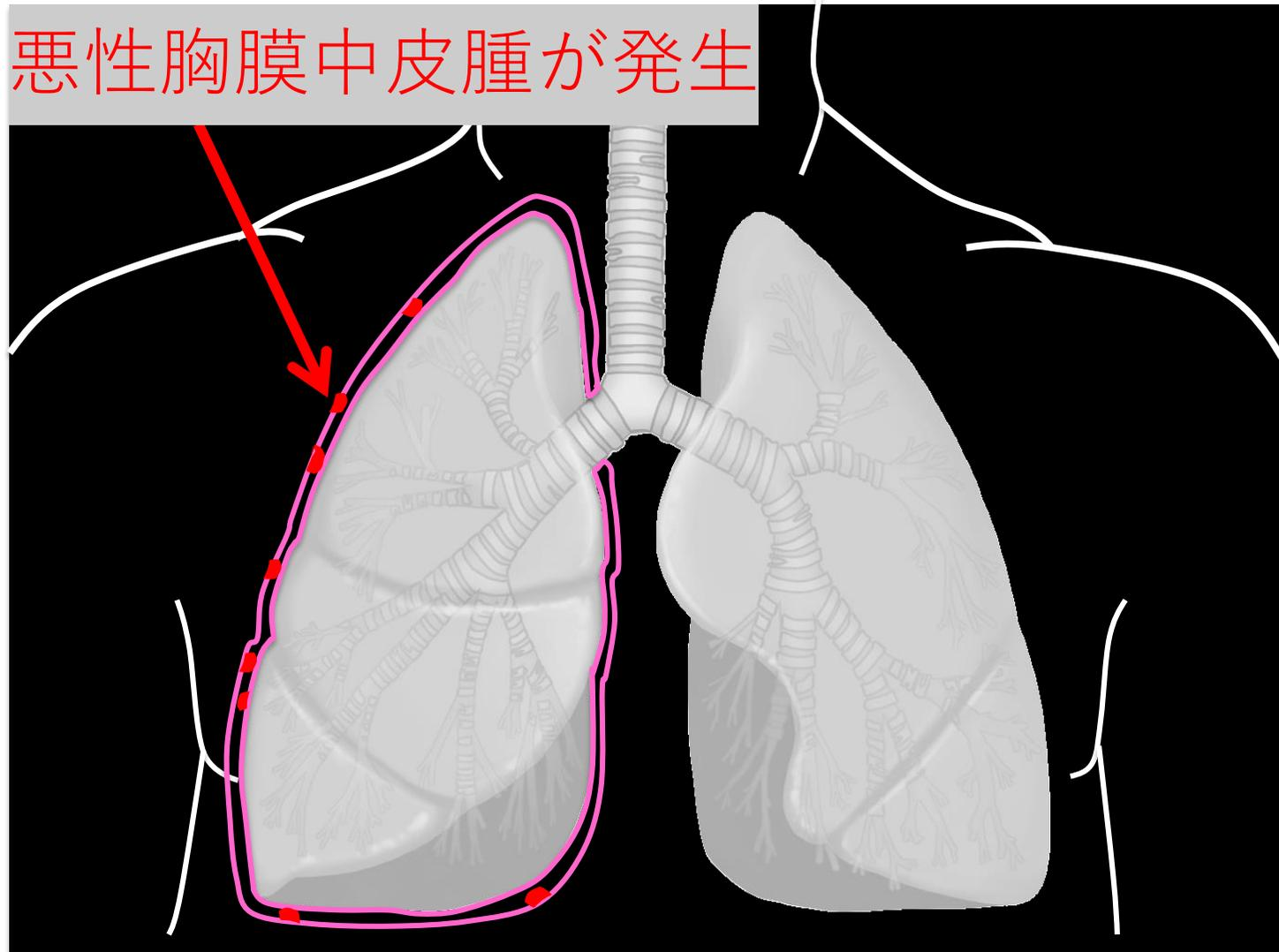

悪性胸膜中皮腫の発生

胸腔内で発育、悪性胸水貯留



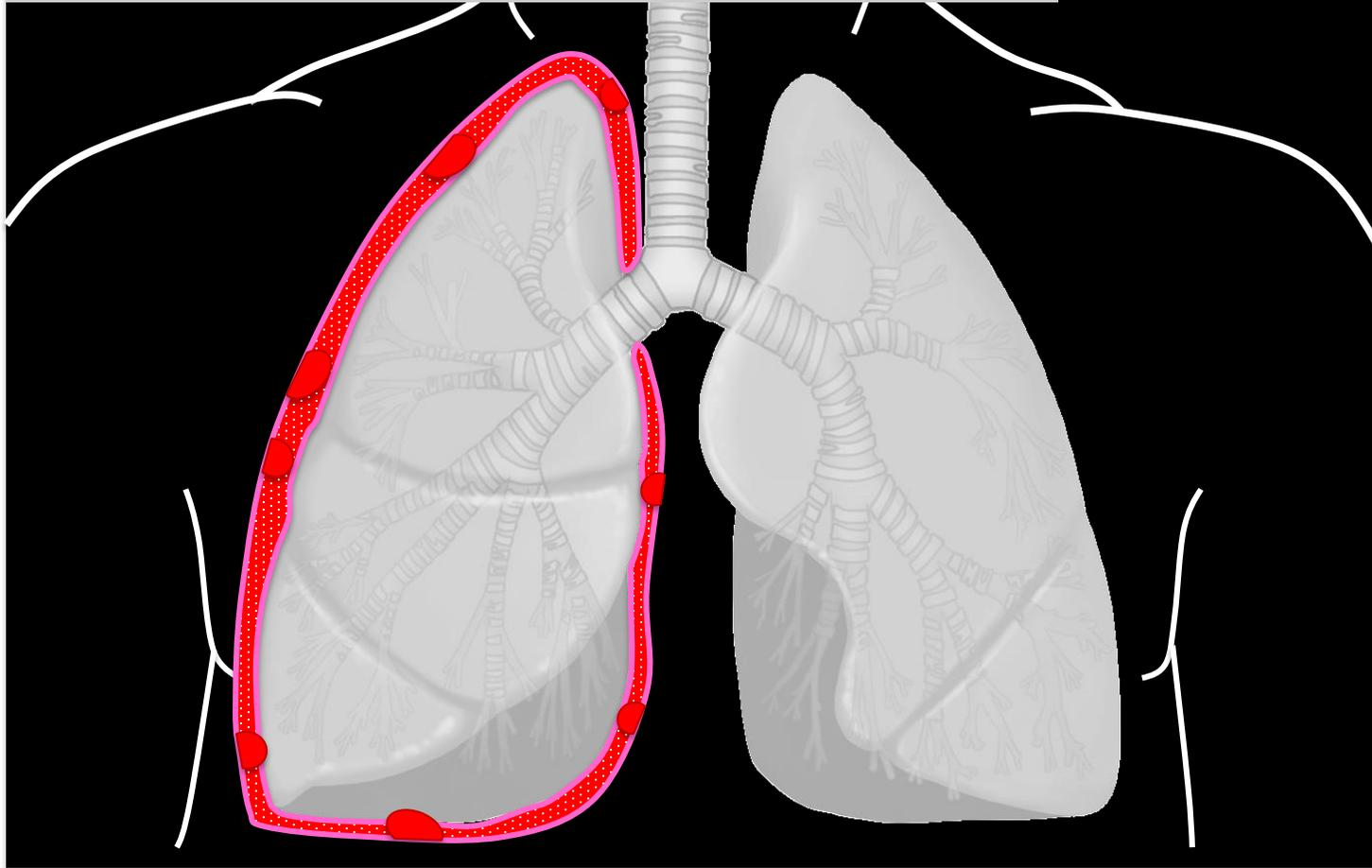

悪性胸膜中皮腫の発生

胸壁に浸潤

リンパ節に転移

肺内に進展

